

# Hemoperitoneo masivo consecutivo a perforación espontánea de la vesícula biliar. A propósito de un caso de muerte súbita.

*Massive hemoperitoneo secondary to spontaneous perforation of gall bladder. Report of a case presenting as sudden death.*

---

---

P.M. Garamendi y col.

*Cuad Med Forense 2002; 28:37-41*

---

---

En este trabajo se presenta un caso de hemoperitoneo masivo consecutivo a perforación espontánea de la vesícula biliar, asociada a colelitiasis, obstrucción del conducto cístico y colecistitis aguda hemorrágica que produjo como primera manifestación la muerte súbita en un varón adulto. En la literatura medica este tipo de situación clínica y anatomopatológica es excepcional. Los casos descritos de perforaciones espontáneas de la vesícula biliar con hemoperitoneo asociado son menos de 50 desde 1858. Desde 1952 solo existe otra referencia de 1991 de un hallazgo similar, aunque no asociado a colelitiasis, como causa de muerte súbita.



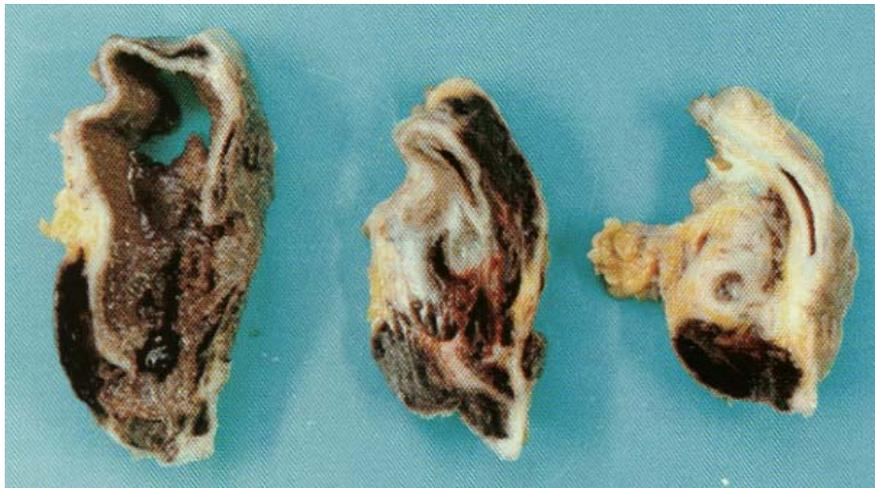

Figura 1.- Corte seriado de la vesícula biliar.