

Foramen esternal vs orificio por proyectil de arma de fuego.

Sternal foramen vs orifice of a gunshot wound.

F. Rodes Lloret

Cuad Med Forense 2004;35:71-74

Durante el estudio antropológico de los restos óseos de un varón de 31 años se encontraron en el esternón dos orificios (Fig. 1 y 2). Uno de ellos, localizado a nivel de la 2ª esternebra, presentaba bordes irregulares y líneas de fractura (Fig. 3). Se trataba de un orificio por proyectil de arma de fuego. El otro, localizado a nivel de la 3ª esternebra se corresponde a un foramen esternal (Fig. 4). Dicho orificio presenta las siguientes características: único, de bordes lisos y redondeados, localizado en la línea media, a nivel de la 3ª esternebra, y sin líneas de fractura.



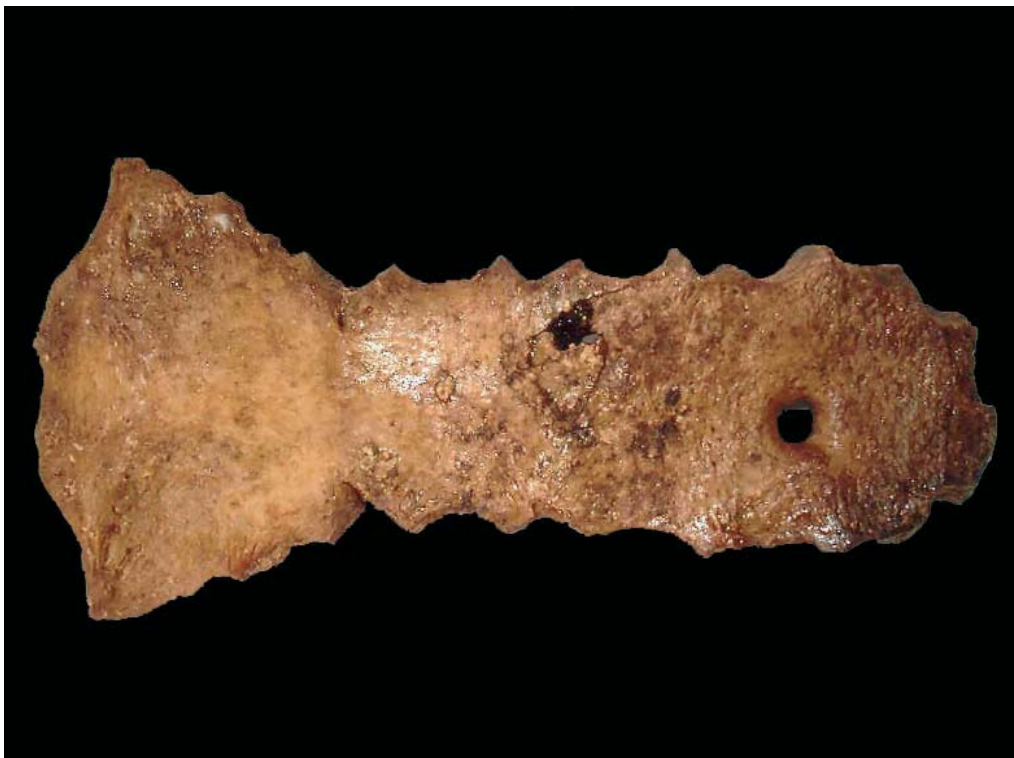

Figura 1.- Esternón con los dos orificios.



Figura 2.- *Detalle de ambos orificios.*



Figura 3.- Detalle del orificio por proyectil de arma de fuego.



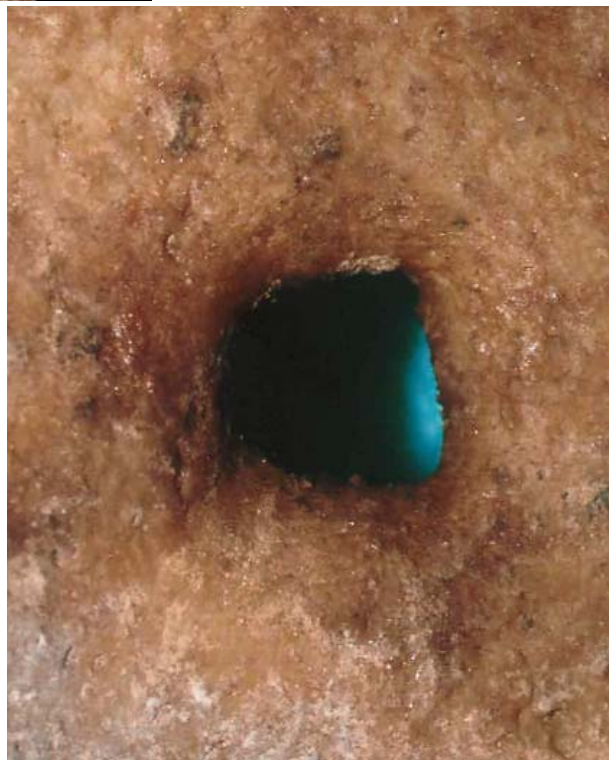

Figura 4.- Detalle del foramen oval.