

# Interpretación de las anomalías esqueléticas y su contribución a la investigación forense.

*Contributions of skeletal abnormality interpretation to forensic investigation.*

---

---

Douglas H. Ubelaker

*Cuad Med Forense 2003; 33:35-42*

---

---

El objetivo principal de la antropología forense es aportar información que contribuya a la determinación de: 1/ La identidad del cadáver/es, y 2/ Qué le/s ocurrió. Al intentar tal estudio, el antropólogo forense debe primero evaluar qué características van probablemente a ser más útiles, y emplear todos los procedimientos científicos disponibles. Aunque pueden realizarse numerosas observaciones, las alteraciones patológicas y otras características anormales van a ser de especial utilidad.



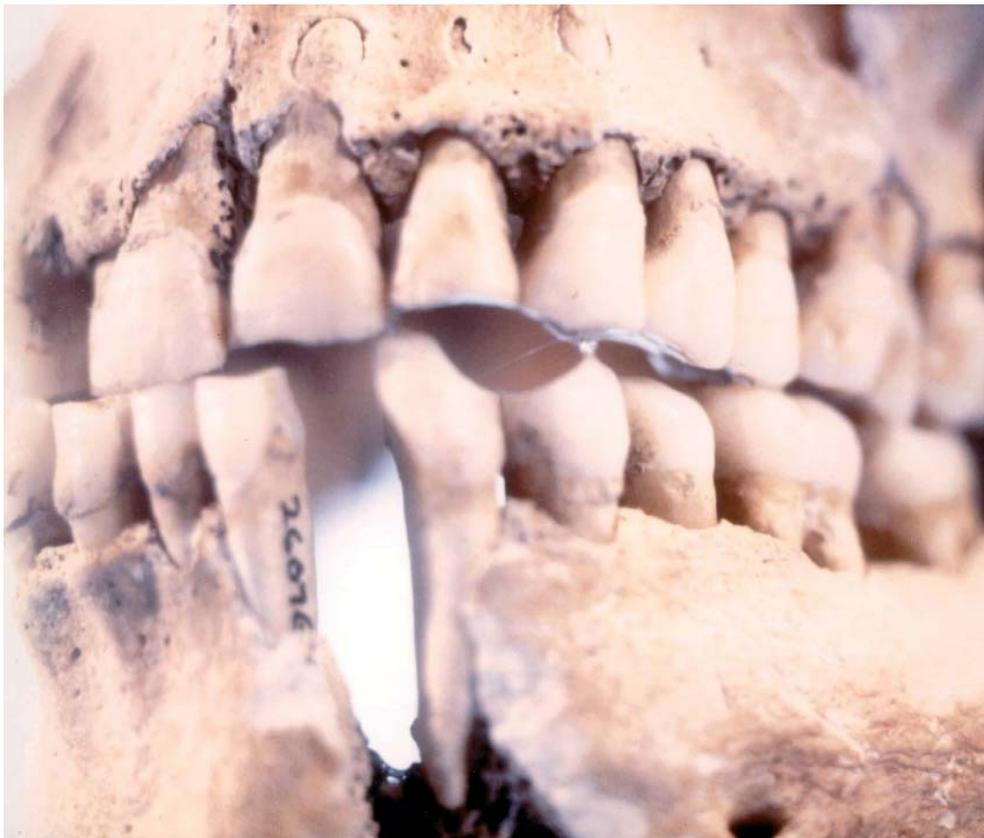

**Figura 1.-** Dentadura que muestra desgaste por pipa. Período colonial de Maryland (Estados Unidos).



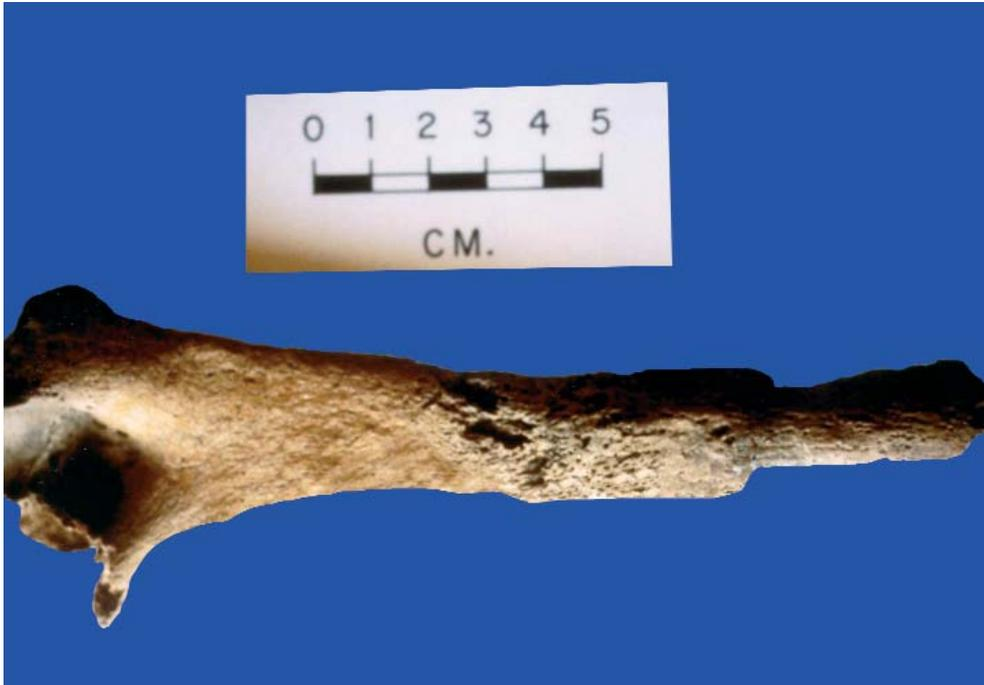

**Figura 2.-** Ejemplo de osteomielitis. Excavación arqueológica en Ecuador.



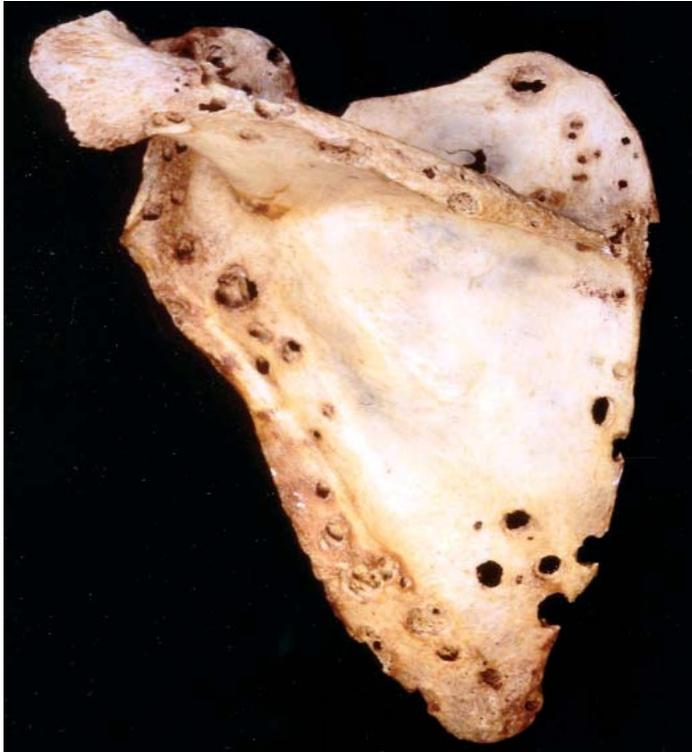

**Figura 3.-** Escápula de un individuo diagnosticado de Mieloma Múltiple. Nótese la mínima reacción ósea asociada a esta patología.



**Figura 4.-** Placa de osteosíntesis colocada antemortem en un animal (probablemente perro) remitida como caso forense.